

พื้นฐาน

การผ่าตัดกระดูกสันหลังส่วนเอว

**แบบส่องกล้องเอนโดสโคป**

BASIC ENDOSCOPIC LUMBAR SURGERY



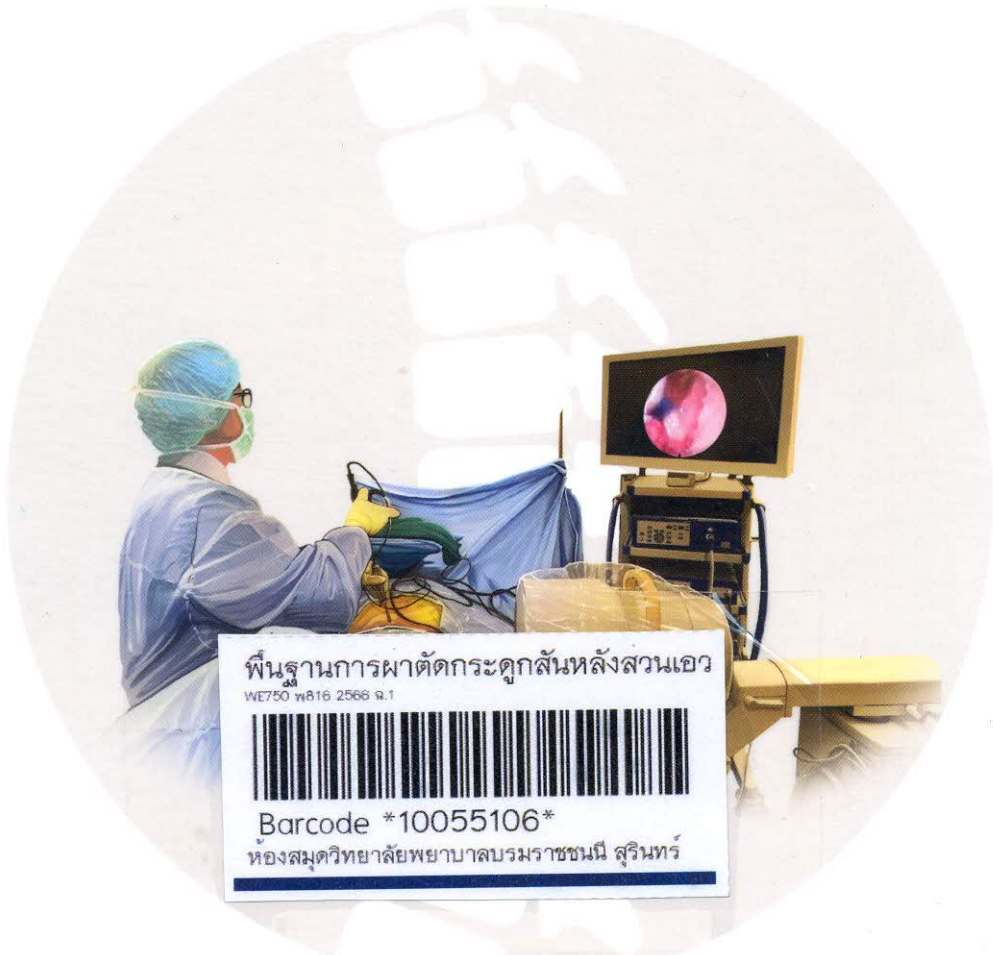

พื้นฐานการผ่าตัดกระดูกสันหลังส่วนเอว  
WE750 พ.816 2568 ๑.1



Barcode \*10055106\*  
ห้องสมุดวิทยาลัยพยาบาลบรมราชชนนี สุรินทร์

## สารบัญ

หน้า

กิตติกรรมประกาศ

คำนำ

บทที่ 1

1

ความรู้พื้นฐานในการผ่าตัดกระดูกสันหลังแบบส่องกล้องเอนโดสโคปี  
(Basic knowledge of endoscopic spine surgery)

นพ.วิทย์ โคธีรานูรักษ์

บทที่ 2

25

อุปกรณ์ที่ใช้ในการผ่าตัดและการควบคุม  
(Equipment and handling)

นพ.วิทย์ โคธีรานูรักษ์

บทที่ 3

45

การอ่านและแปลผล MRI ในโรคหมอนรองกระดูกสันหลังส่วนเอวปลิ้นกดทับเส้นประสาท  
และโรคโพรงประสาทสันหลังส่วนเอวตีบแคบ

(Basic interpretation of MRI in lumbar disc herniation and  
lumbar spinal stenosis)

พญ.นภาพร รุจิรามงคลชัย

บทที่ 4

63

เทคนิคการเข้าทางทรานส์ฟอรามินอล  
(Transforaminal approach)

นพ.วิทย์ โคธีรานูรักษ์/นพ.คณาธิป จิตรภักดี

## สารบัญ

	หน้า
บทที่ 5 เทคนิคการเข้าทางอินเตอร์ลามินาร์ (Interlaminar approach)	81
5.1 การผ่าตัดหมอนรองกระดูกสันหลังส่วนเอวด้วยเทคนิคการเข้าทางอินเตอร์ลามินาร์ (Interlaminar endoscopic lumbar discectomy) นพ.วิทย์ โคธีรานุรักษ์/พญ.ภัทริยา พลประจักษ์	
5.2 การผ่าตัดขยายช่องโพรงประสาทสันหลังส่วนเอวด้วยเทคนิคการเข้าทางอินเตอร์ลามินาร์ (Interlaminar endoscopic lumbar decompression) นพ.วิทย์ โคธีรานุรักษ์/นพ.ชนดล ตั้งดำรงธรรม	99
บทที่ 6 แนวทางแก้ไขและป้องกันภาวะแทรกซ้อน (Prevention and management of complications) นพ.วิทย์ โคธีรานุรักษ์	111
ดัชนี	125
ประวัติผู้นิพนธ์	127